Photographie d'une observation de cellules buccales colorées au rouge neutre observées au microscope au grossissement moyen (X40)



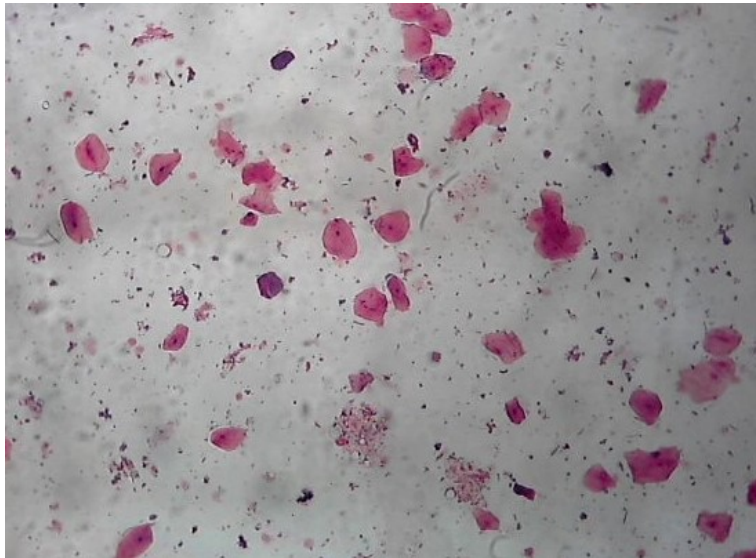

Photographie d'une observation de cellules buccales colorées au rouge neutre observées au microscope au grossissement moyen (X150)



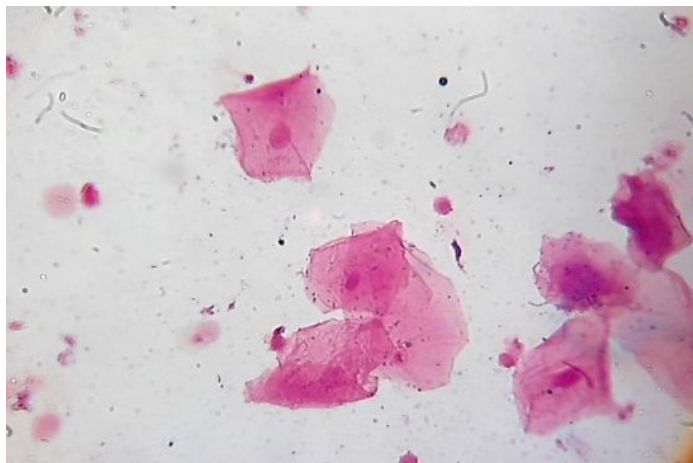

Photographie d'une observation de cellules buccales colorées au rouge neutre observées au microscope au grossissement (X 600)

